



### 1. Fall Frau A

66 Jahre alt, seit 3 Wo sz-hafte Schwellung li Hand mit Morgensteifigkeit ¼ Stunde. Schwellung MCP II-III li, Beweglichkeit frei. Labor nicht typisch für PCP. Nach 1 Woche Schwellung rückläufig, Druckschmerz und Schwellung MCP I und III li und MCP IV re. Labor völlig oB. Kaum Kraft in der rechten Hand. 2 Wochen später Morgensteifigkeit, weitere 3 Wochen später Bild einer rheumatoiden Arthritis.



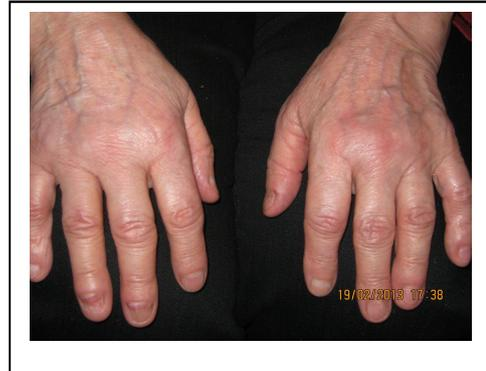

### 2. Fall Frau K

85 Jahre alt

am 26.7.2018 mit Armschmerzen beim Orthopäden, seit 2 Wo zusätzlich Beine – sind das die Bandscheiben?

Bef: Lasegue neg, Schulter-Abd li frei, re 90°, Außenrot Schulter li red., deutl.

Druckschmerz Supraspinatus

30.7.2018 BSG 17, CRP 53

### 3. Fall Frau S

59 Jahre alt

26.7.2018 Schulter-Nacken-Schmerzen rechts nach Ruderübungen vor 4 Wochen im Fitness-Studio

18.9.2018 Kopfschmerz beim Husten/Niesen vom Nacken in die Schläfen ziehend.

Seit 4 Wochen 3. Kopfschmerzattacke, wie sie sie nicht kennt.

BSG 39, CRP 90

## Fragen an alle 3 Gruppen:

### Fragen an die Kleingruppen:

- **welche Diagnostik?**
- **selbst behandeln? Wenn ja, womit?**
- **Wenn, Beginn mit welcher Dosierung?**
- **In welchen Zeitabständen und in welcher Größenordnung Dosisreduktion?**
- **Überweisen? Wenn ja, innerhalb welches Zeitraums?**

**Bitte einigen Sie sich, wer das Ergebnis Ihrer Diskussion im Plenum vorstellt.**